

ПРАКТИЧЕСКОЕ ЗАНЯТИЕ №6

ТЕМА «КОСТИ И ТОПОГРАФИЯ ЛИЦЕВОГО ОТДЕЛА ЧЕРЕПА»

Цель: знать череп в целом, соединение костей черепа, отдельные кости черепа, функции черепа.

Студент должен знать:

- скелет головы, отделы, особенности строения черепа;
- кости лицевого отдела черепа;
- соединения костей черепа;
- череп в целом, свод, основание, черепные ямки;
- строение отдельных костей;
- функции черепа.
- возрастные особенности черепа;

Студент должен уметь:

- работать с муляжами, раздаточным материалом.
- работать с таблицами;
- показывать составные части костей;
- выполнять тестовые задания;

На занятии использовать основные источники литературы:

1. Гаврилов Л.Ф., Татаринов В.Г. Анатомия. Стр. 95-107
2. Федюкович, Н.И. Анатомия и физиология человека. Стр. 61-84
3. Самусев, Р.П., Липченко, В.Я.. Атлас анатомии человека
4. Лекция №2.

ХОД ЗАНЯТИЯ

1. Рассмотрите рисунок, подпишите кости лицевого отдела черепа.



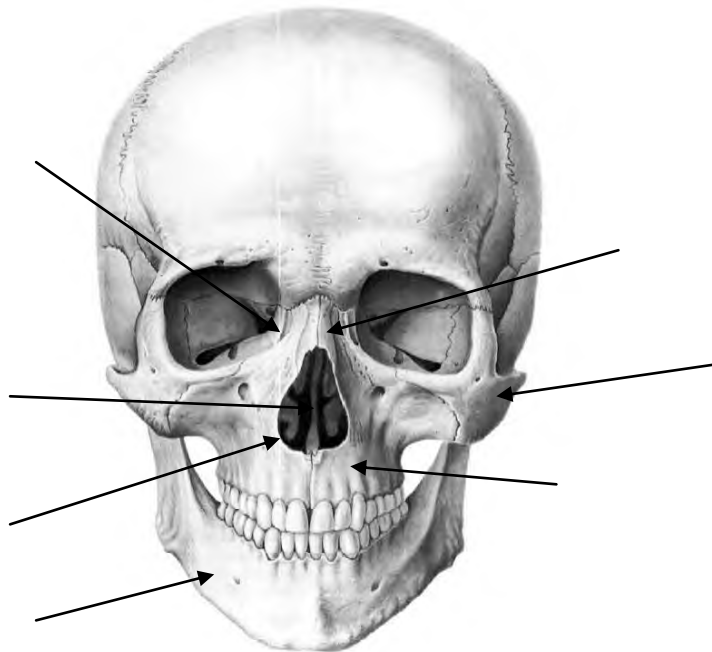

2. Впишите названия костей и их составляющие части





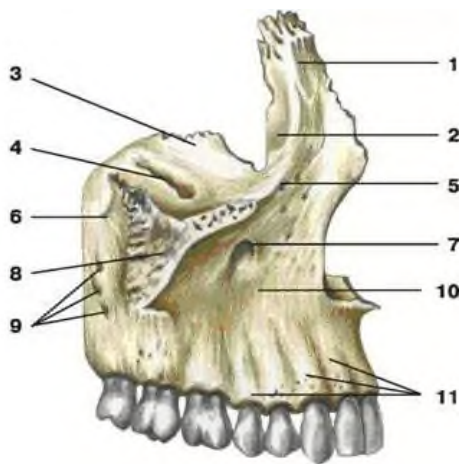

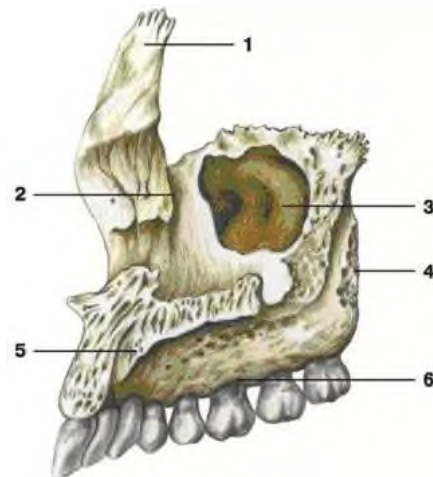

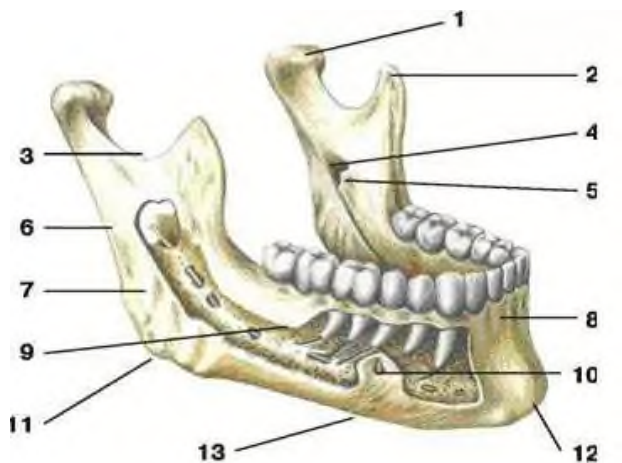

3. Чем образован височно-нижнечелюстной сустав?

4. Какие роднички имеются на черепе новорожденного? В каком возрасте они закрываются?



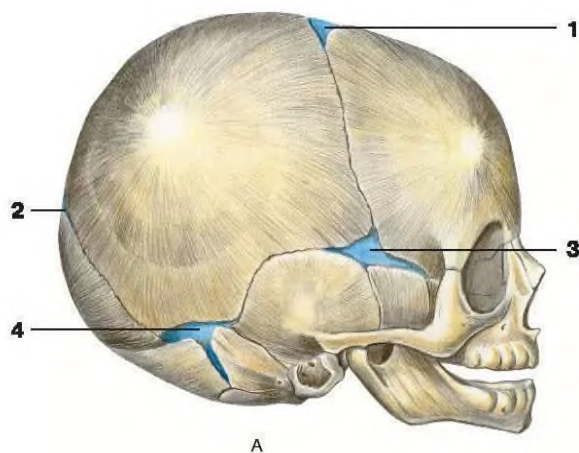

5. Выполните тестовое задание. Выберите один правильный ответ.

1. Дуга альвеолярного отростка взрослого человека имеет:
 - а) 4 зубных альвеолы
 - б) 6 зубных альвеол
 - с) 16 зубных альвеол
 - д) 8 зубных альвеол

2. В теле нижней челюсти различают:
 - а) основание и зубную дугу
 - б) основание и альвеолярную часть
 - с) альвеолярную часть и базальную дугу
 - д) зубную дугу и альвеолярную дугу

3. Верхняя челюсть состоит из:
 - а) тела и 4 отростков
 - б) тела и 3 отростков
 - с) тела и бугров
 - д) тела и альвеолярного отростка

4. На внутренней поверхности угла нижней челюсти расположена:
 - а) жевательная бугристость
 - б) подбородочное отверстие
 - с) челюстно-подъязычная линия
 - д) крыловидная бугристость

5. В верхней челюсти различают:
 - а) ветвь
 - б) лобный отросток
 - с) клиновидную пазуху
 - д) мышцелковый отросток

6. Впереди нижней челюсти расположен отросток:
 - а) лобный
 - б) венечный
 - с) мышцелковый
 - д) суставной

7. Канал нижней челюсти открывается на наружной поверхности:
- а) подглазничным отверстием
 - б) подъязычным отверстием
 - с) подбородочным отверстием
 - д) подвисочной ямкой

6. ДОМАШНЕЕ ЗАДАНИЕ К СЛЕДУЮЩЕМУ ЗАНЯТИЮ:

Тема занятия : Анатомо-функциональные особенности скелета туловища.

Использовать учебник Гаврилов Л.Ф., Татаринов В.Г. Анатомия. Стр. 62-70

Лекция № 3.

Изучить Структурные образования скелета туловища, позвоночный столб, отделы, строение позвонков, грудину, ребра, апертуры грудной клетки.